

## CASO 1

Restauri diretti in composito di terza classe su 11 e 21, quarta classe distale sull' 11 ed estesa ricostruzione coronale del 12.



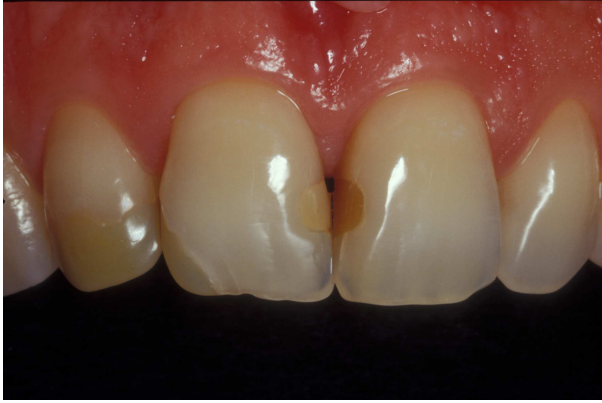

Fig. 1 Situazione preoperatoria



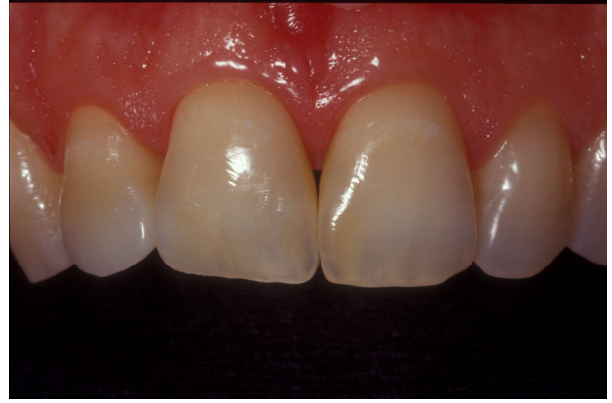

Fig. 2 Risultato finale

## CASO 2

Frattura del 21 e 22 a seguito di un incidente stradale. Riabilitazione complessa del 22: estrusione ortodontica, chirurgia parodontale, trattamento canalare, ricostruzione del moncone con perno in fibra, corona in ceramica;; ricostruzione conservativa del 21 in materiale composito.



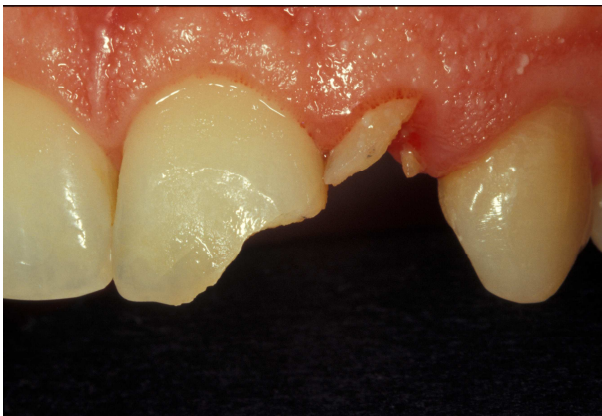

Fig. 1 Situazione preoperatoria



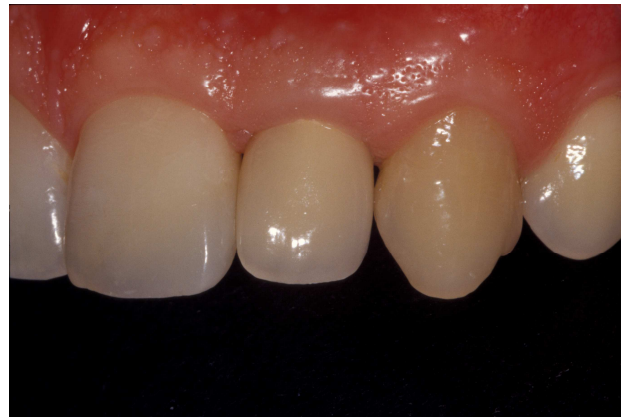

Fig. 2 Risultato finale